Groupe		Région glutéale					
Plan		Muscles glutéaux Muscles fessiers			Muscles pelvi-trochanteriens		
Muscle (chef)	Grand glutéal	Moyen glutéal	Petit glutéal	Piriforme	Obturbateur médial <i>Obturbateur interne</i>	Obturbateur latéral <i>Obturbateur externe</i>	Jumeau supérieur
Insertion	Fosse iliaque lat. en arrière de la ligne glutéale post.	Fosse iliaque latérale Entre les lignes glutéales	Fosse iliaque latérale	Sacrum antérieur	Surface quadrilatère	Face exopelv. du foramen obt.	Rebord postérieur
	Trajet			Sort par la grande incisure (échancrure) ischiatique	Recouvre le for. obt. Contourne le rebord post. de l'os coxal Petite échancrure sciatique	Passe sous le col du fémur! Plus distal que l'obt médial	
Terminaison	Tubercule glutéal (fémur)	Face latérale grand trochanter	Face antérieure grand trochanter	Sommet grand trochanter	Entre col du fémur et grand trochanter		
Innervation	Nerf glutéal inférieur	Nerf glutéal sup. Plexus sacral	Nerf glutéal sup.		Plexus sacral		

Actions		Abducteur du fémur		Rotateur latéral	
					

		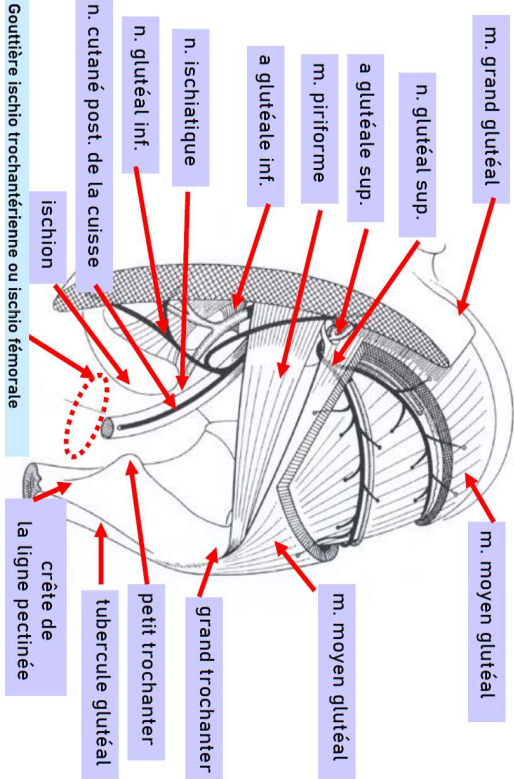 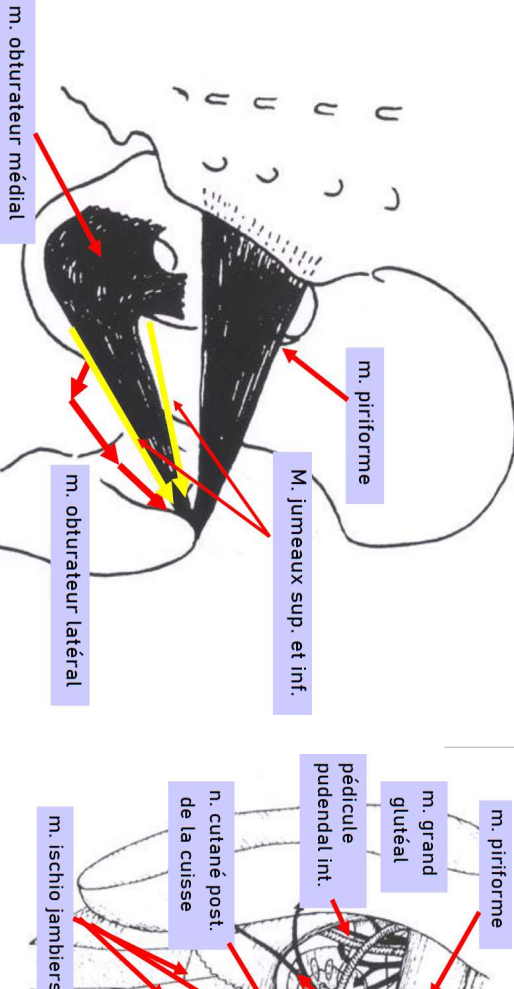 Loge antérieure				
Jumeau inférieur	Carré fémoral	Sartorius Couturier	Quadriceps Droit du fémur	Quadriceps Vaste latéral	Quadriceps Vaste médial	Quadriceps Vaste intermédiaire
 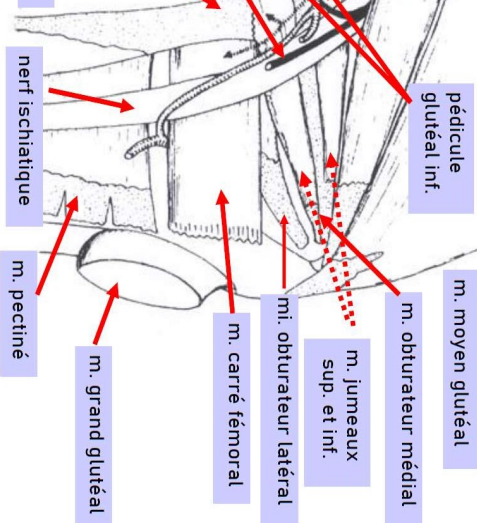 Diagram illustrating the Sartorius muscle and its associated structures. Labels include: m. moyen glutéal, m. obturateur médial, m. jumeaux sup. et inf., m. obturateur latéral, m. carré fémoral, m. grand glutéal, m. pectiné, nerf ischiatique, and pédicule glutéal inf.	Ischion	Epine iliaque antéro-supérieure	Au dessus de l'art. coxo-fémorale	Face antéro-latérale du fémur	Diaphyse fémur	Fémur antérieur
turateur médial	Horizontal	Contourne la face ant de la cuisse	Longitudinal Biarticulaire	Fémur latéral	Cuisse (fémur) médial	En profondeur du fémur
	En avant du nerf ischiatique					
	Face postérieure grand trochanter	Patte d'oie	via Tendon du Quadriceps S'insère sur la base de la patella et se continueur par le ligament patellaire sur tibia			
		Nerf musculaire latéral (nerf fémoral)	Nerf du Quadriceps Branche du nerf fémoral			
 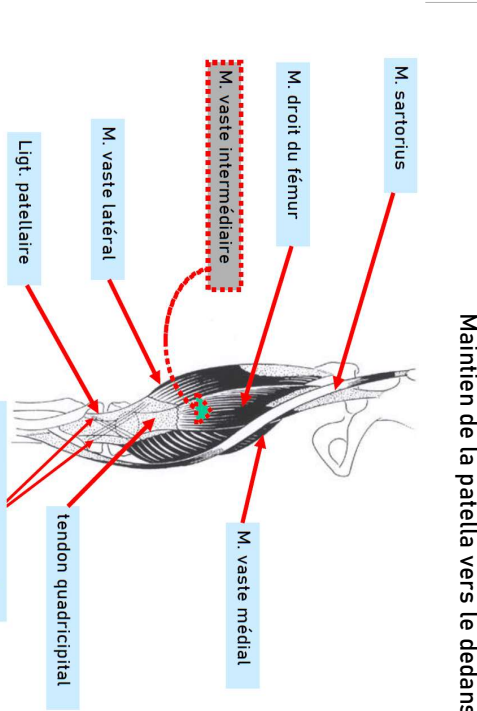 Diagram illustrating the Extensor muscle and its associated structures. Labels include: M. sartorius, M. droit du fémur, M. vaste intermédiaire, M. vaste latéral, M. vaste médial, Lig. patellaire, tendon quadricipital, and expansions des vastes.		Fléchisseur de la hanche et du genou	Extenseur du genou Maintien de la patella vers le dedans			

Cuisse

Loge antéro-médiale Loge des adducteurs							
Pectiné	Long adducteur	Court adducteur	Gracilis <i>Droit interne</i>	Grand adducteur Supérieur	Grand adducteur Moyen	Grand adducteur Inférieur	Biceps fémoral Court
Eminence ilio-pectinée	Pubis			Branche ischio-pubienne		Pubis	Ligne âpre du fémur
Plan superficiel		En profondeur du pectiné et du lg add.	Vertical	Horizontal	Oblique	Vertical	
En arrière du petit trochanter		Forme un orifice au milieu (perfor 1)		Plan profond Hiatus tendineux formé par le faisceau inférieur lieu de passage des vaisseaux fémoraux			
En arrière du fémur, sur la crête pectinéale	En arrière du fémur, sur la ligne âpre		Tibia ant-médial Patte d'oie	En arrière du fémur		Tubercule gd. add. : versant méd fémur	Tête f
Nerf musculaire médial			Nerf obturateur				

Adducteur



Loge postérieure Loge des ischio-jambiers				Loge postérieure superficielle					
Biceps fémoral Long	Semi-tendineux	Semi-membraneux		Triceps sural Gastroc. Méd.	Triceps sural Gastroc. Lat.	Triceps sural Soléaire	Plantaire	Poplité	
Tubérosité ischiatique				Au dessus de la coque condyl. méd	Au dessus de la coque condyl. lat	Tête fibula Tibia		Proximal tibia postérieur	
	Vertical			Descend plus bas que le gastroc lat	Fait le lien entre les 2 autres chefs	En profondeur des gastroc.	Descend entre soléaire et gastroc. Satellite du gastroc. lat en prox, puis du méd. en distal	En profondeur	
	En arrière du semi-membraneux								
Fibula	Patte d'oie	Direct Tibia méd	Réfléchi Retourne en méd	Récurrent Fabella	via Tendon d'Achille Face post. de la tubérosité du calcanéum			Calcanéum Bord méd tendon A	Rampe condylienne latérale du genou
Nerf ischiatique Nerf sciatique				Nerf tibial					
Fléchisseur du genou									



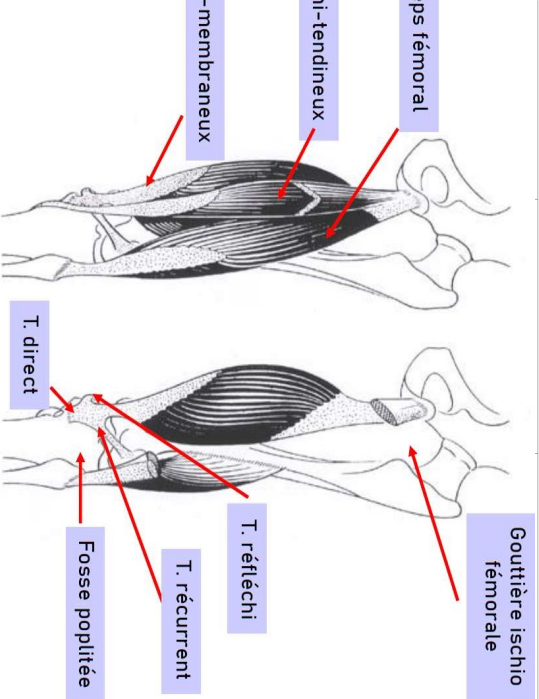

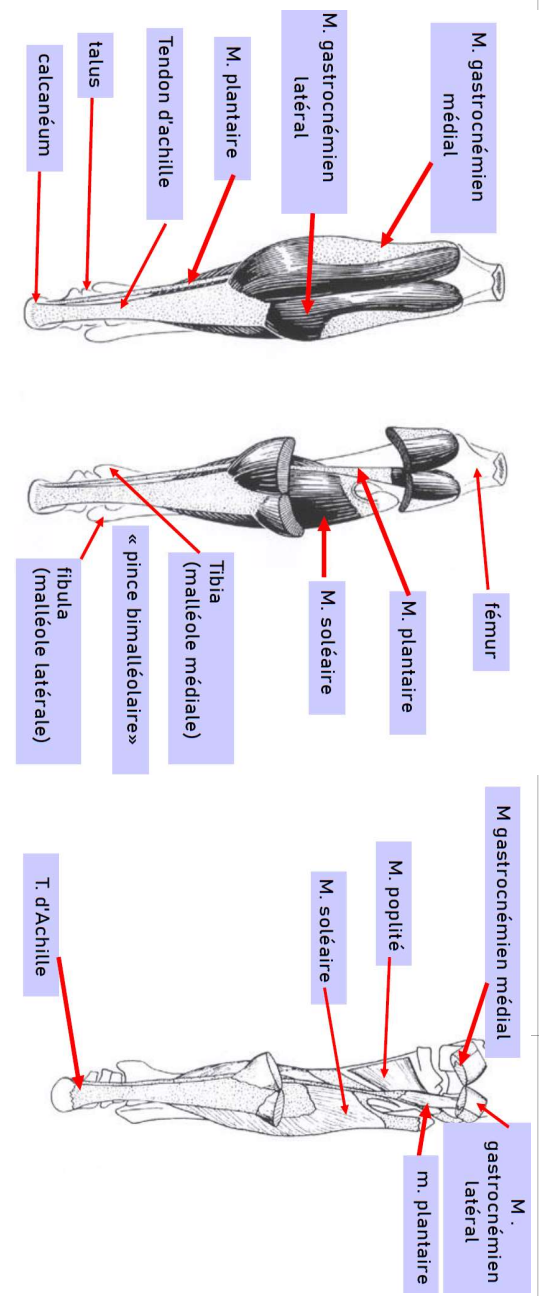

Partie inférieure de la jambe

Loge postérieure profonde			Loge antérieure			Loge latérale		
Long fléchisseur des orteils	Tibial postérieur	Long fléchisseur de l'hallux	Tibial antérieur	Long extenseur des orteils	Long extenseur de l'hallux	Long fibulaire	Court fibulaire	Court extenseur des orteils
Tibia - versant médial loge dorsale profonde	Tibia Fibula Mbr interosseuse	Fibula - versant latéral loge dorsale profonde	Face antéro-lat tibia	Fibula (proximal)	2/3 inf fibula	Proximal fibula	1/2 fibula	Os divers
Croise par l'arrière le tibial post.	Oblique en bas et en dedans	Vertical	Sous le rétinaculum des extenseurs			En arrière de la malléole lat.		
Dans la gouttière calcanéenne								
P3 orteils	Os naviculaire et voisins	P2 hallux	C1 M1	P2 orteils P3 orteils	P1 hallux P2 hallux	Base M1	Processus styloïde de M5 (proximal)	Commune avec le long ext. des orteils
Inverseur du pied			Nerf fibulaire profond			Nerf fibulaire superficiel		
Fléchisseur du pied			Fléchisseur dorsal			Everseur du pied		
Fléchisseur orteils	Soutien voûte plantaire	Fléchisseur hallux	Extenseur orteils	Extenseur hallux	Soutien voûte plantaire			
								
								

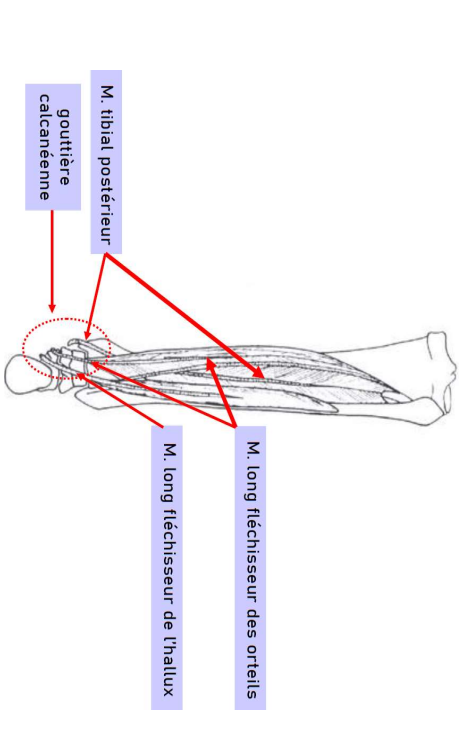

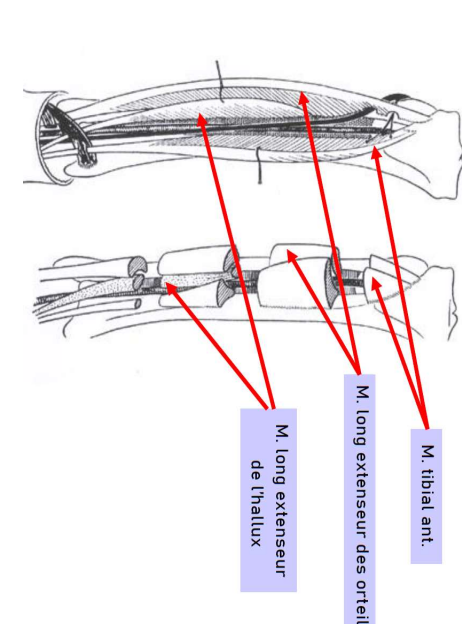

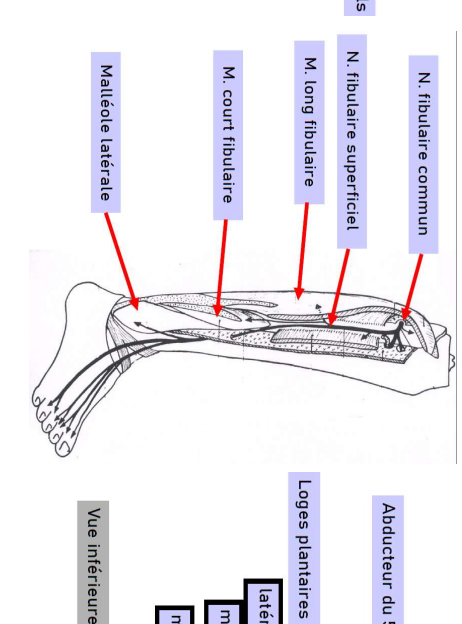

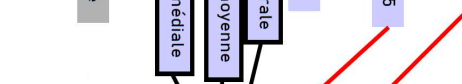

Le pied

Muscles intrinsèques

Court extenseur de l'hallux	Abducteur du V	Abducteur de l'hallux	Court fléchisseur des orteils	Carré plantaire	4 lombriques	Adducteur de l'hallux	Court fléchisseur de l'hallux
s du pied		Calcanéum			/	Faisceau transverse Faisceau oblique	/
Commune avec le long ext. de l'hallux	Base P1 orteil 5	Base P1 hallux Os sésamoïde méd.	Base P2 orteils	Tendons du long flé. des orteils	Tendons du long ext.	Os sésamoïde lat. P1 hallux	Os sésamoïdes P1 hallux



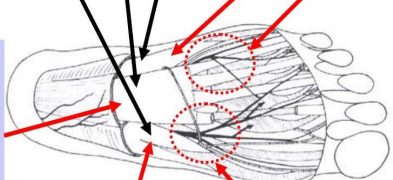

Pédicule VN plantaire médial

Abducteur de l'hallux

Court fléchisseur des orteils

long fléchisseur des orteils P3

M. lombriques (T. extenseurs correspondants)

M. carré plantaire

long fléchisseur de l'hallux P2

Vue inférieure

adducteur de l'hallux

faisceau transverse

faisceau oblique

sésamoïde latéral et P1

Long fibulaire.

Long fléchisseur de l'hallux P2

Court fléchisseur de l'hallux sésamoïdes et P1

Tibial post.

Vue inférieure