1	aorte	4	angle colique gauche	7	Vésicule biliaire	10	a. mésentérique >	13	segment VI
2	rate	5	Segment IV	8	voies biliaires principale	11	anses jéjunales		
3	estomac	6	V. hépatique médiane	9	v. mésentérique >	12	rein gauche		



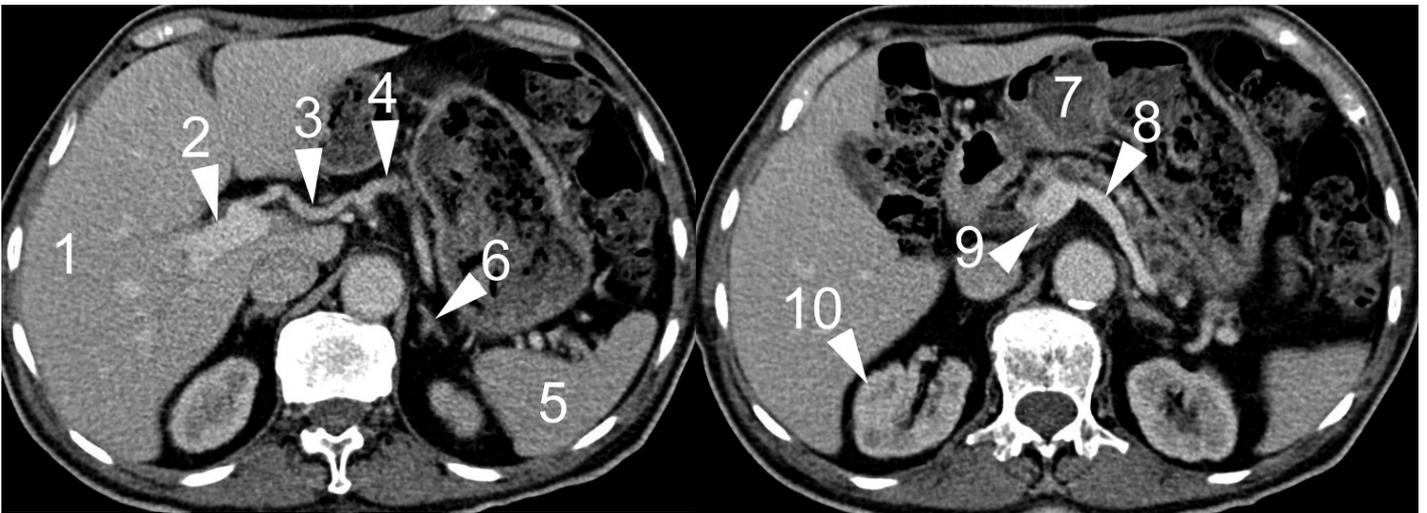

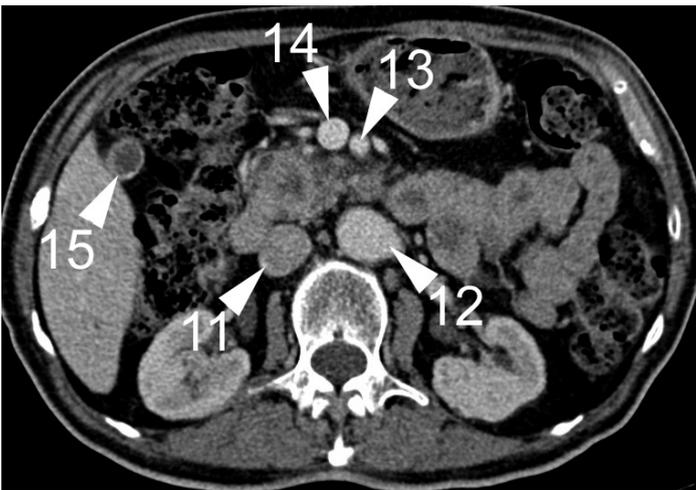

1	Segment V	4	a. splénique	7	antre pylorique	10	rein droit	13	a. mésentérique >
2		5	rate	8	v. splénique	11	VC <	14	v. mésentérique >
3	a. hépatique commune	6	surrénale gauche	9	v. mésentérique >	12	aorte	15	vésicule biliaire



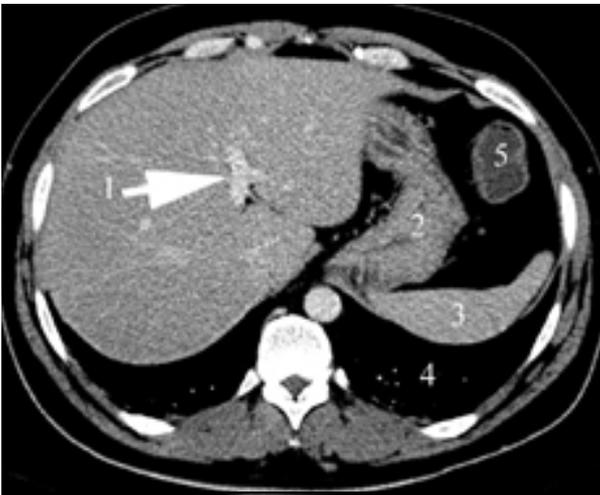

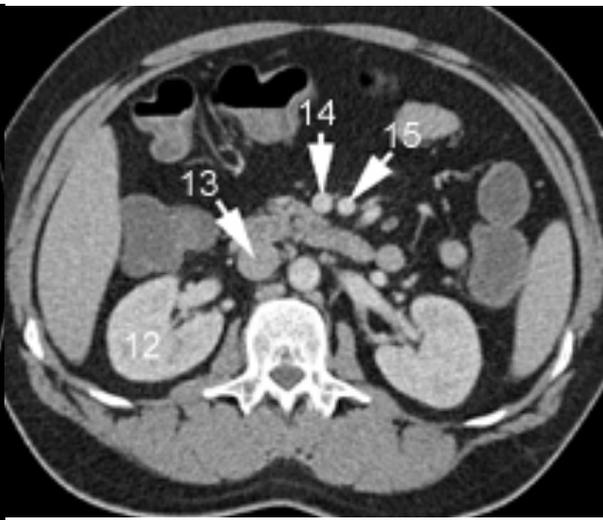

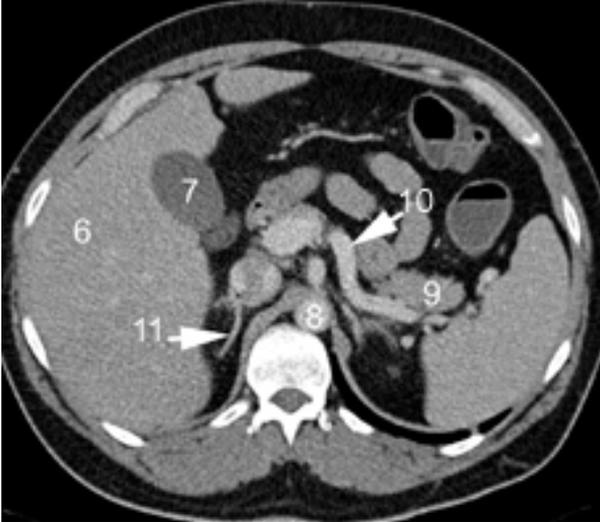

1	branche portale gauche	4	lobe pulmonaire < gauche	7	vésicule biliaire	10	v. splénique	13	VC <
2	estomac	5	côlon	8	aorte	11	surrénale droite	14	a. mésentérique >
3	rate	6	segment V	9	queux du pancréas	12	rein droit	15	v. mésentérique >

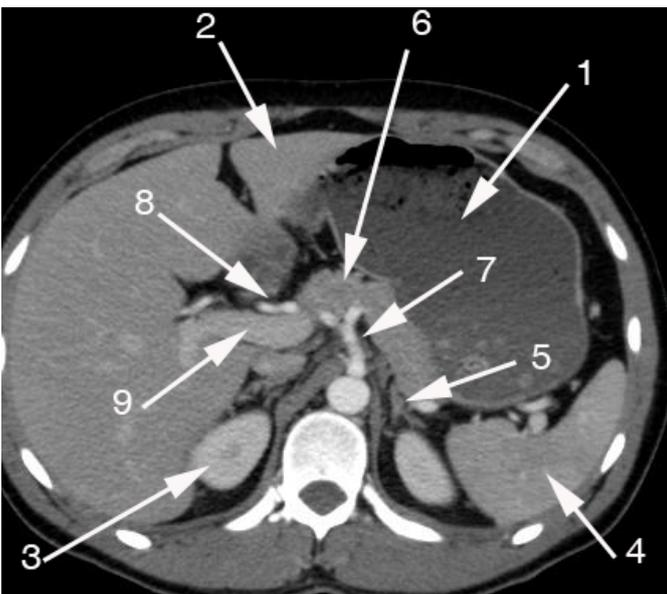

1	estomac	4	rate	7	tc coelique
2	segment III	5	surrénale gch	8	a. hépatique commune
3	rein dt	6	tête du pancréas	9	v. porte



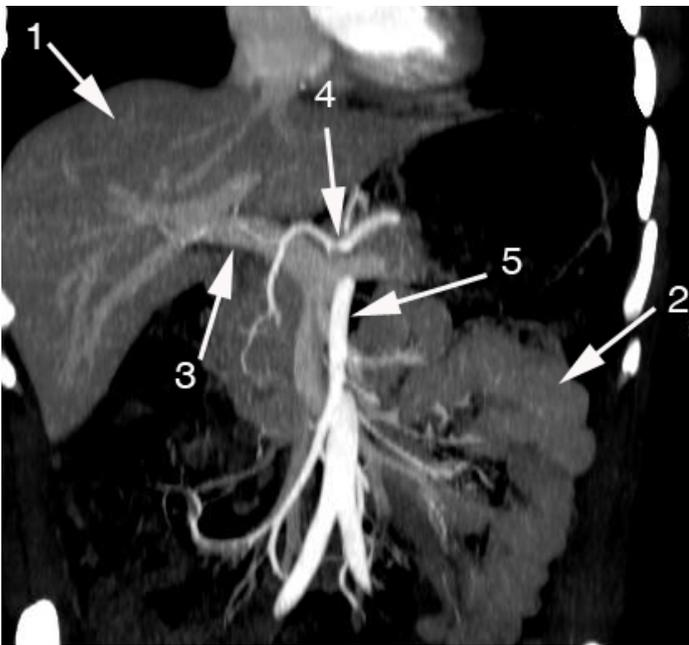

1	VIII	4	tc colique
2	anses jéjunales	5	a. mésentérique >
3	v. porte	6	

1	v. hépatique médiane	4	cardia
2	VC <	5	
3	aorte	6	



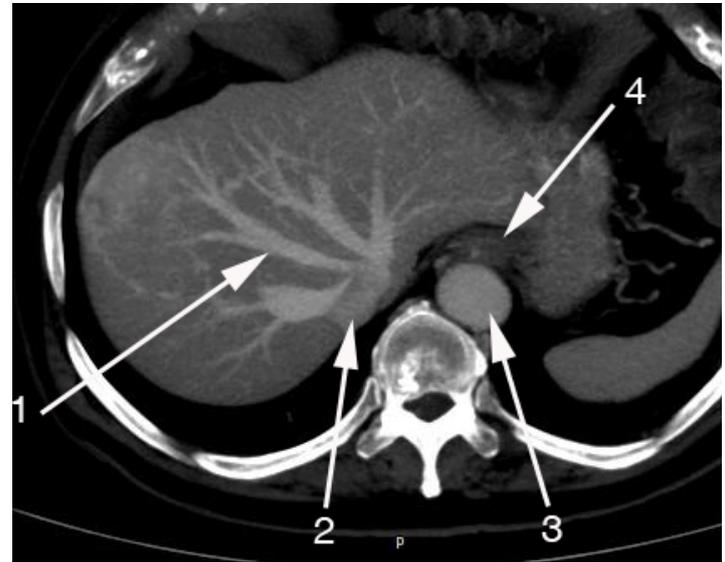

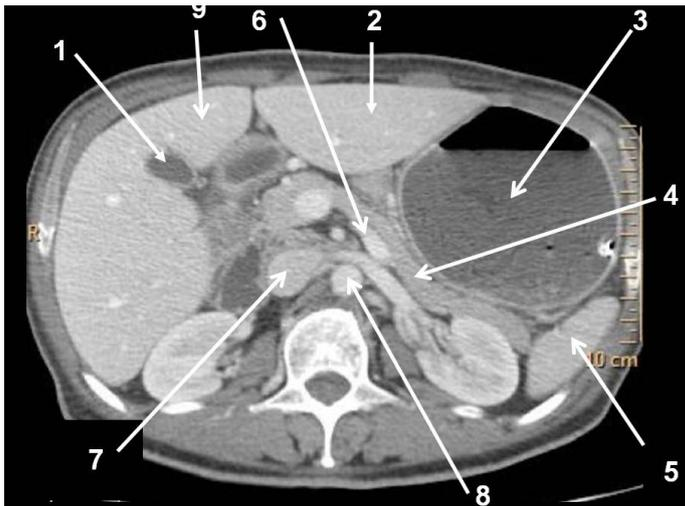

1	vésicule biliaire	4	pancréas	7	vc <
2	segment III	5	rate	8	aorte
3	estomac	6	v. splénique	9	IV

1	branche portale droite	4	rein droit
2	branche portale gauche	5	surrénale droite gauche
3	VC <	6	



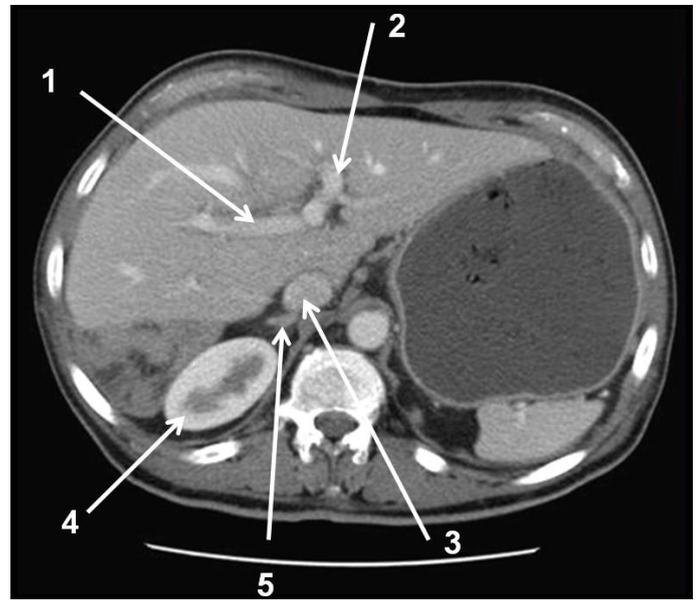

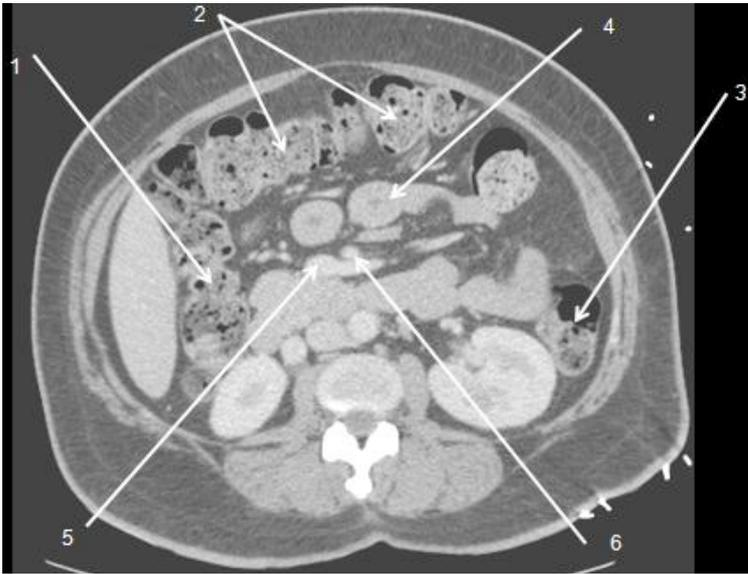

1	colon ascendant	4	anse jéjunale
2	colon transverse	5	surrénale droite
3	colon descendant	6	

1	VI	4	queue du pancréas	7	aorte
2	vésicule biliaire	5	rate	8	VC <
3	corps du pancréas	6	v. mésentérique >		





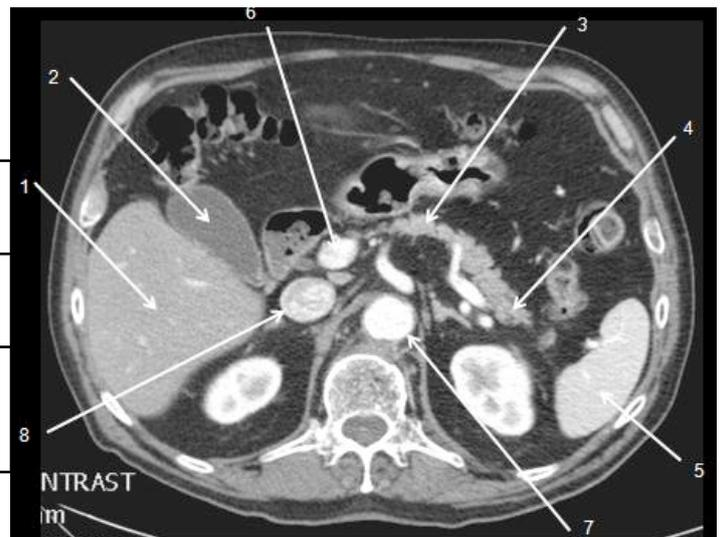

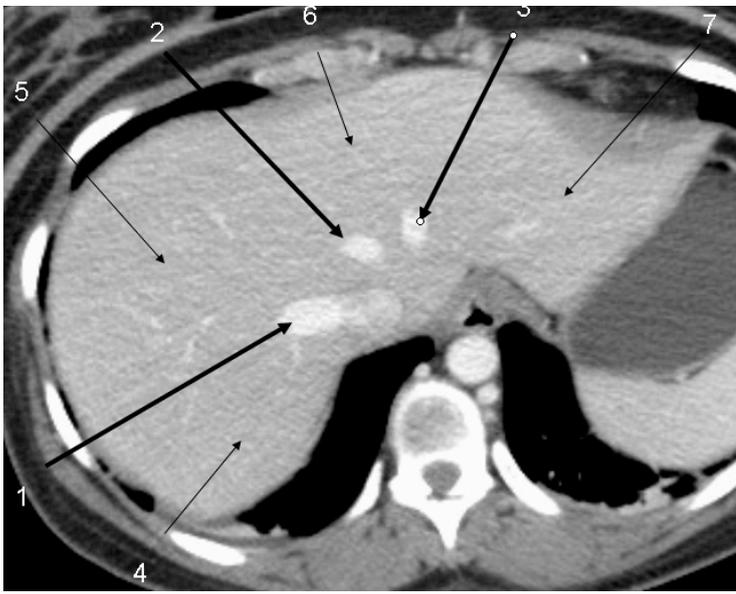

1	v. hépatique droite	4	Foie - VII	7	Foie - II
2	v. hépatique médiane	5	Foie - VIII		
3	v. hépatique gauche	6	Foie - I		

1	V	4	anses jéjunales	7	aorte
2	Tête du pancréas	5	a mésentérique >	8	VC <
3	estomac	6	v mésentérique >		



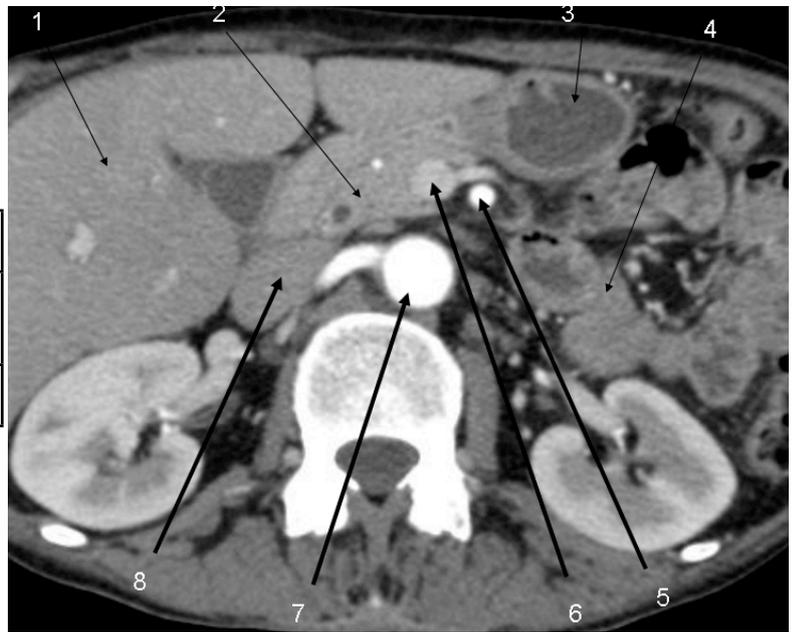

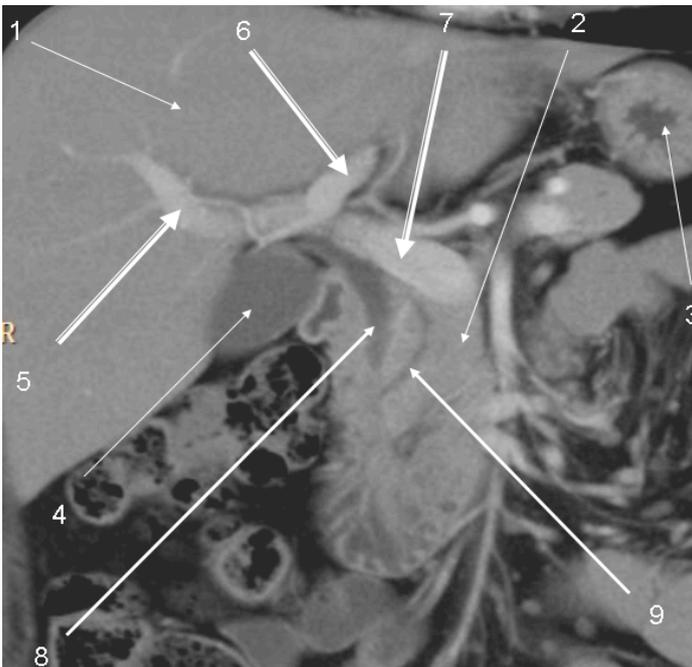

1	IV	4	vésicule biliaire	7	V porte
2	pancréas	5	branche portale droite	8	Voie biliaire principale
3	estomac	6	branche portale gauche	9	canal de Wirsung