

SARCOÏDOSE

(LAME 5)

« Ganglion lymphatique avec inflammation granulomateuse (épithélioïde et géantocellulaire) sans nécrose caséuse »

Lame TP5

2000 μ m

Pas de nécrose caséuse.
Fibrose (colorée au safran) beaucoup plus importante que dans la tuberculose.

Fibrose



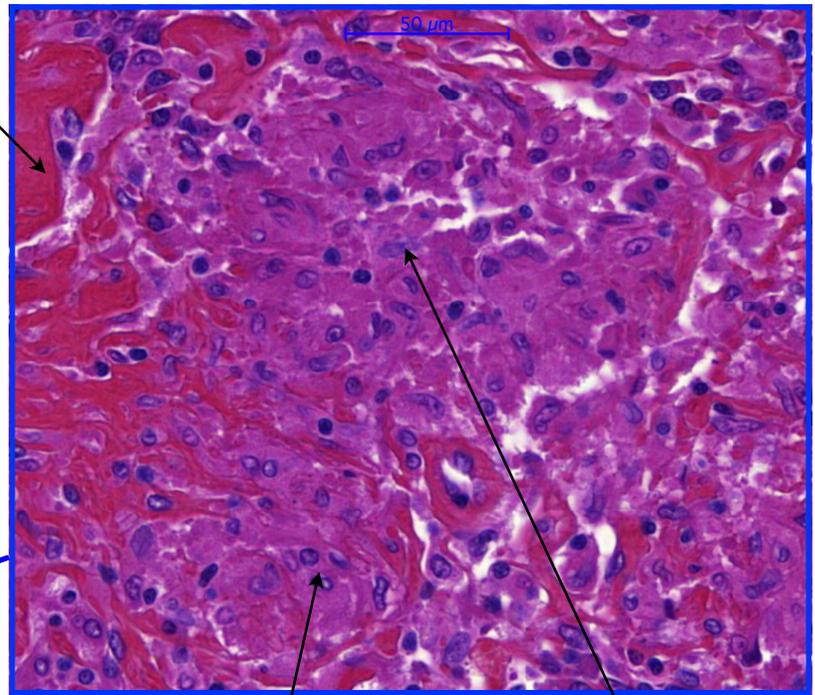

Cellule géante multinucléée, noyaux moins bien organisés que dans la tuberculose

Cellule épithélioïde



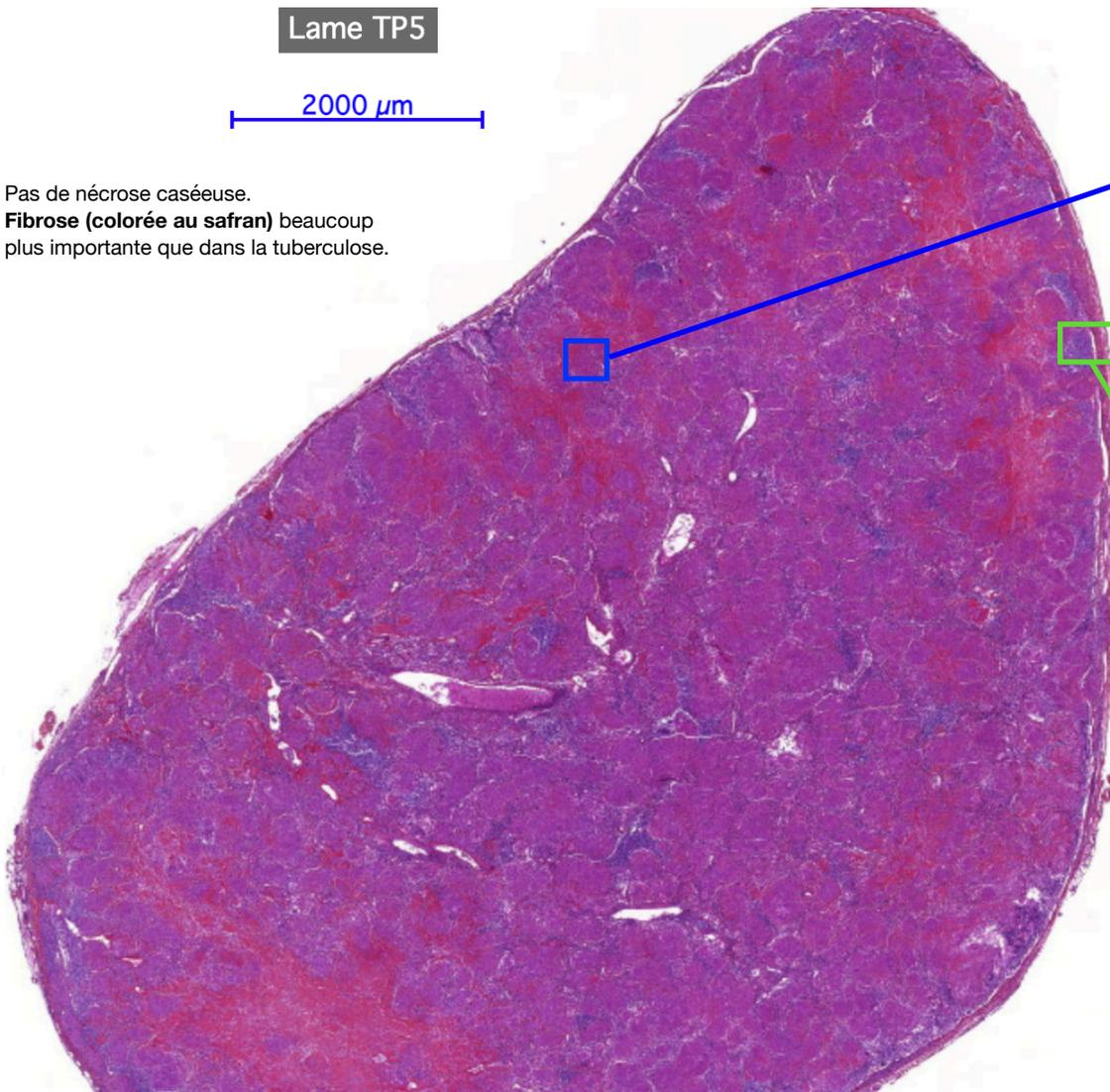

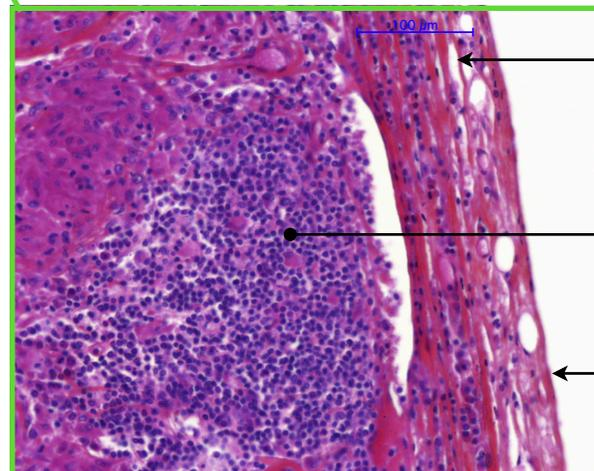

Espaces vasculaires du sinus sous-capsulaire

Follicule lymphoïde

Capsule

C'est bien un ganglion lymphatique