Question 1: A partir des coupes radio-anatomiques normales présentées pages suivantes remplissez le tableau suivant (les lettres correspondant à la même structure sur les différentes coupes)

- A1:** Selle turcique
- A2:** Anté hypophyse
- A3:** Post hypophyse (n'apparaît pas sur le sujet)
- B1:** Os sphénoïde
- B2:** Sinus sphénoïde
- C:** Nasopharynx
- D:** Tige pituitaire
- E:** citernes supra sellaires
- F:** chiasma optique
- G:** hypothalamus
- H:** Sinus caverneux
- I:** Carotide interne
- J:** 3ème ventricule
- K:** 4ème ventricule
- L:** Ventricules latéraux
- M:** Cervelet (N'apparaît pas sur le sujet)

(Ce sujet est un copier-coller de la page 63 du poly : 2 des lettres ne correspondent à rien sur le sujet...)

TDM: reconstruction sagittale médiane





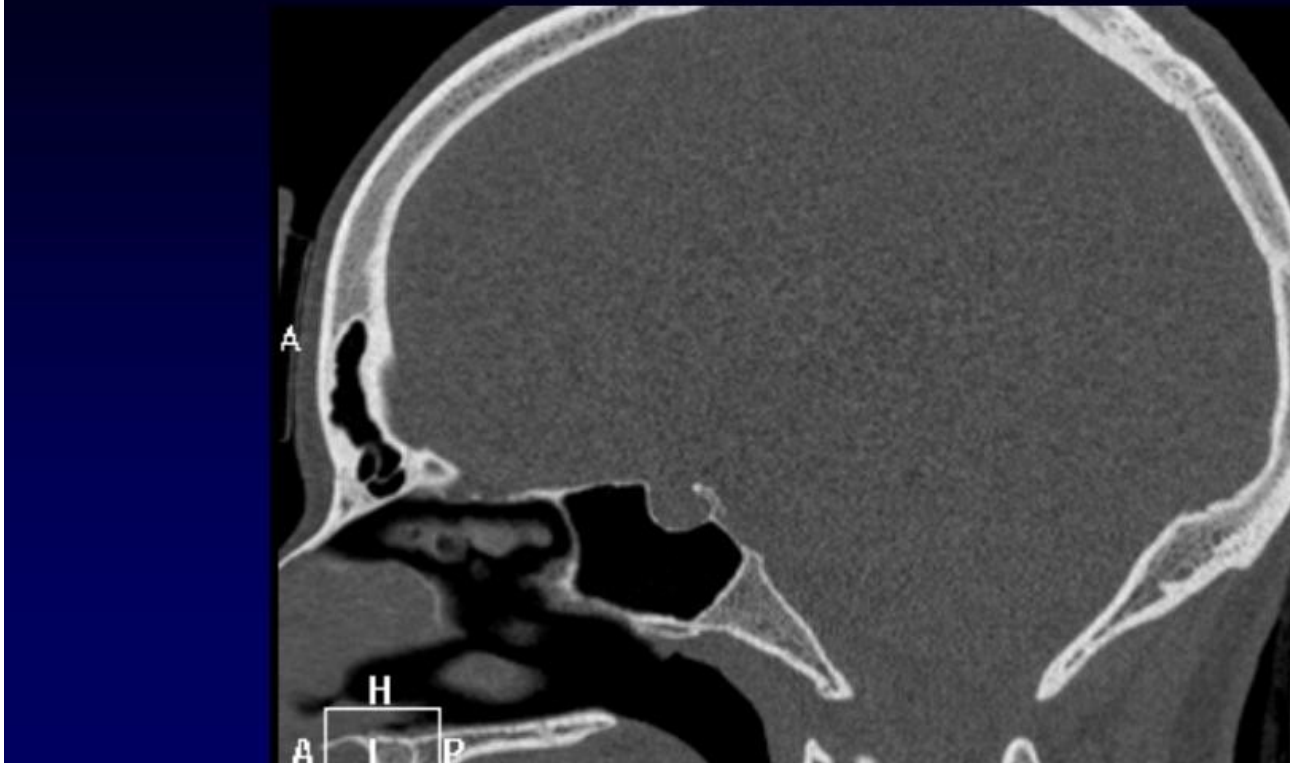

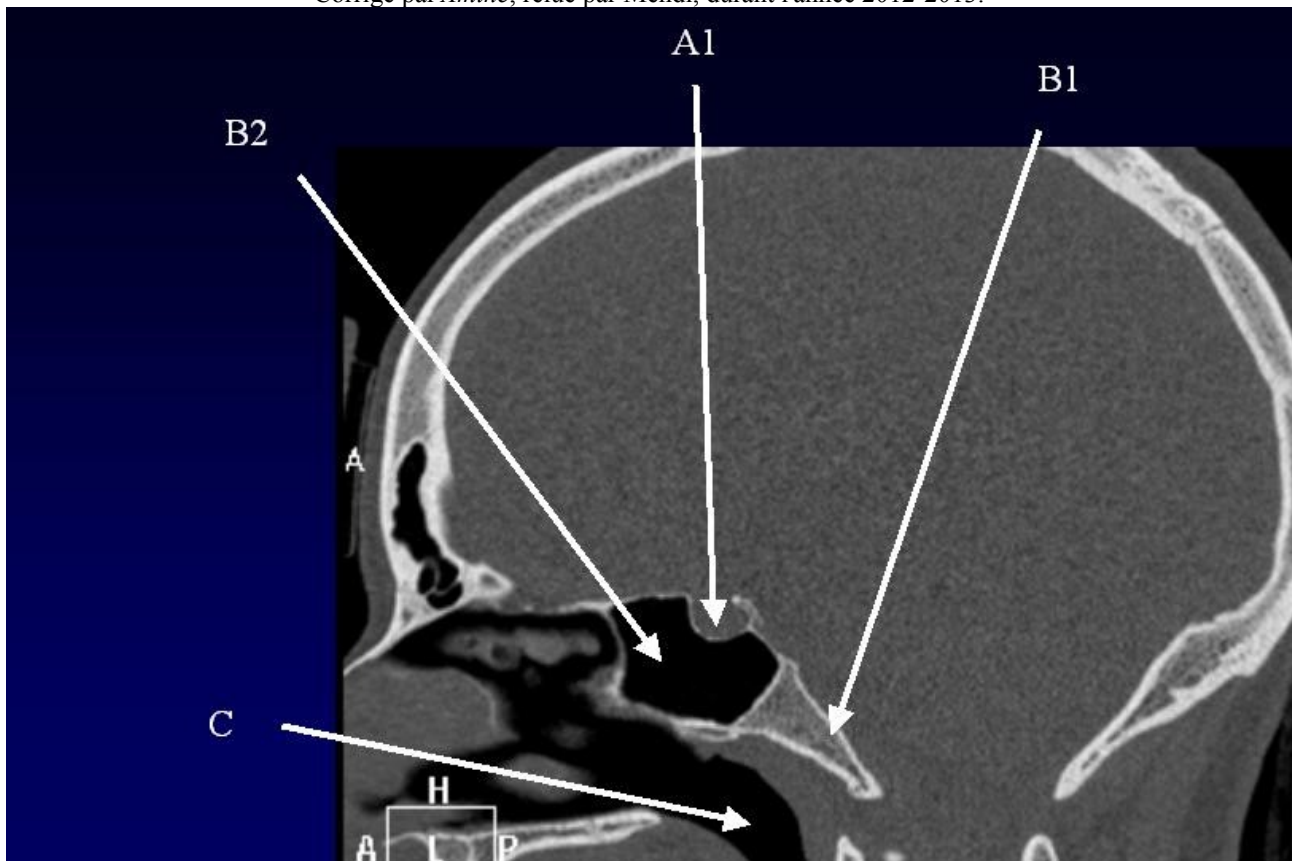

IRM: Coupe Coronale T2



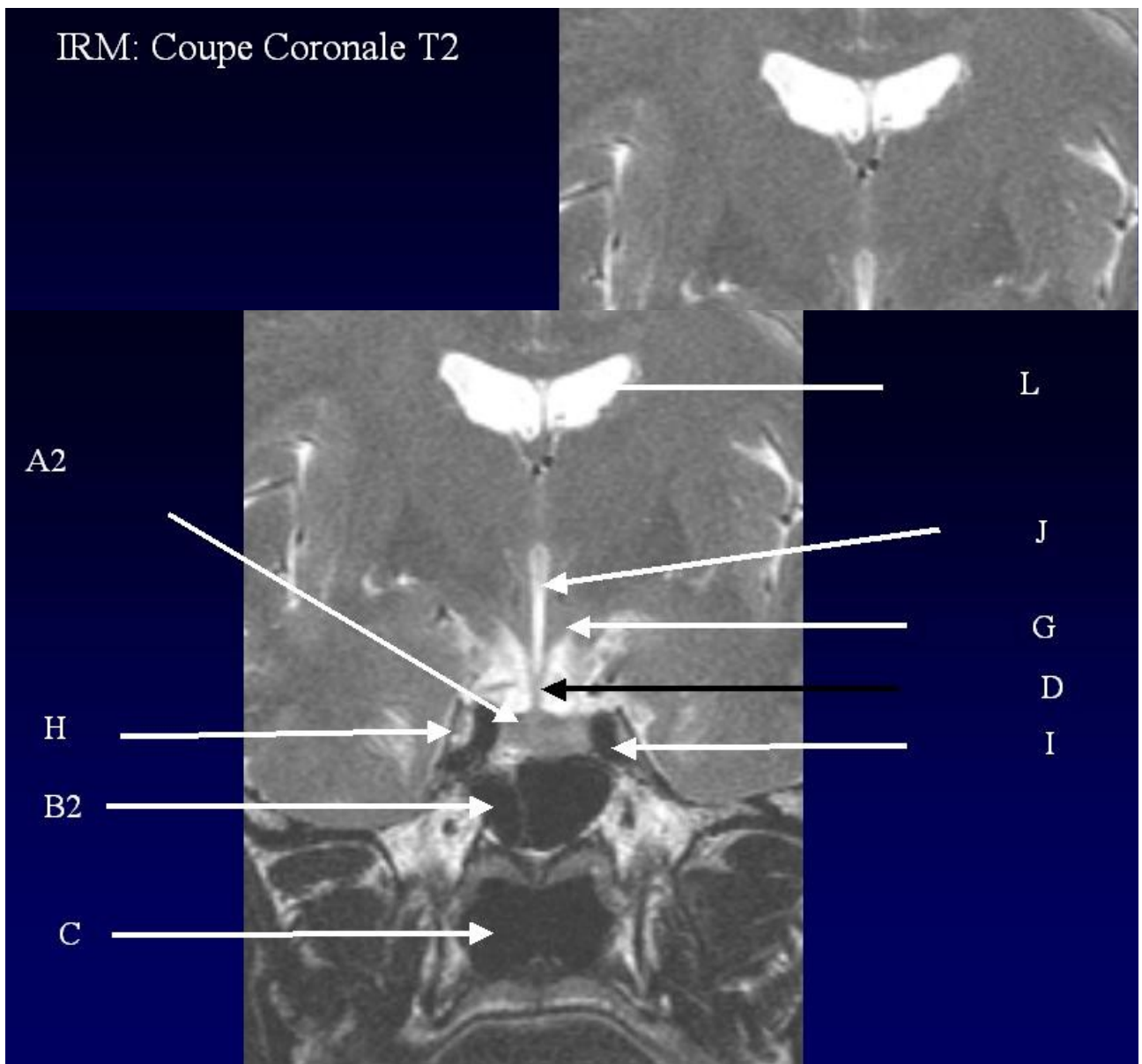

IRM: Coupe Coronale T1

