Muscle (chef)	Grand gluteal	Moyen gluteal	Petit gluteal	Piriforme	Obturator medial <i>Obturator interne</i>	Obturator lateral <i>Obturator externe</i>	Jumeau superieur
Insertion	Fosse iliaque lat. en arriere de la ligne gluteale post.	Fosse iliaque laterale Entre les lignes gluteales	Fosse iliaque laterale	Sacrum anterieur	Surface quadrilatera	Face exopelv. du foramen obt.	Rebord posterieur
				Sacrum anterieur	Recouvre le for. obt. Contourne le rebord post. de l'os coxal Petite echancreure sciaticque	Passes sous le col du femuri Plus distal que l'obt medial	Satellite de l'obt
Trajet				Sort par la grande incisure (echancreure) ischiaticque			
Terminaison	Tubercule gluteal (femur)	Face laterale grand trochanter	Face anterieure grand trochanter	Sommet grand trochanter		Entre col du femur et grand trochanter	
Innervation	Nerf gluteal inferieur	Nerf gluteal sup. Plexus sacral	Nerf gluteal sup.			Plexus sacral	

Abducteur du femur

Rotateur lateral





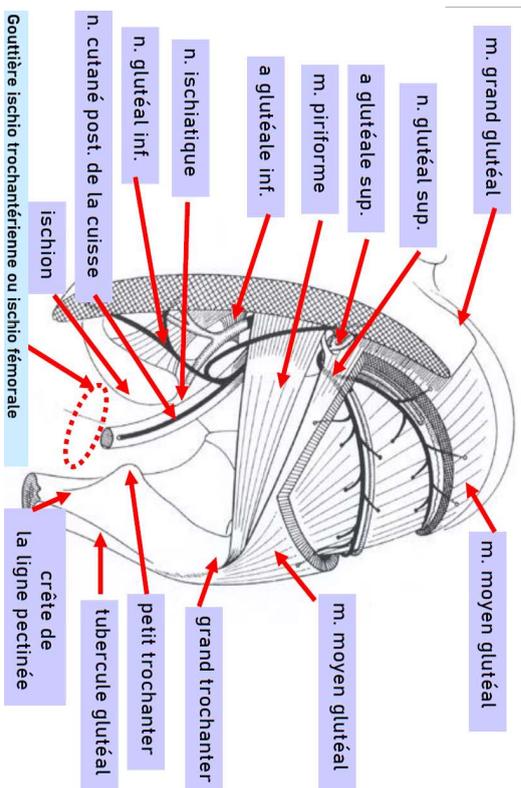

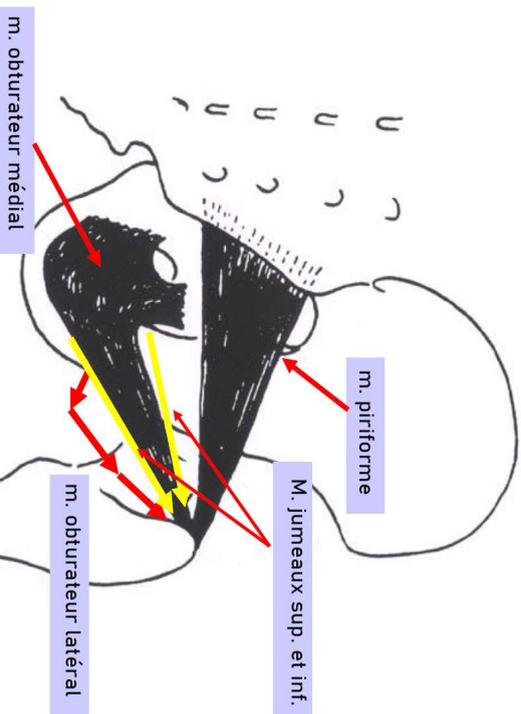

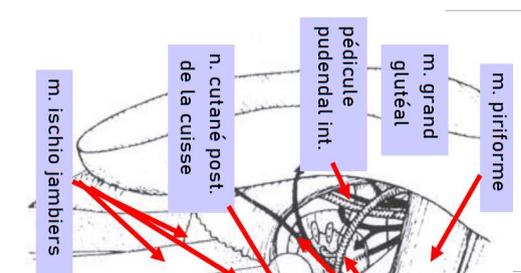

Jumeau inférieur	Carré fémoral
Os coxal	Ischion
Ischio-trochantérien médial	Horizontal
	En avant du nerf ischiatique
Face postérieure grand trochanter	

Nerf musculaire latéral (nerf fémoral)

Fléchisseur de la hanche et du genou

Sartorius Couturier

Contourne la face ant de la cuisse

Patte d'oie

Nerf musculaire latéral (nerf fémoral)

Fléchisseur de la hanche et du genou

Quadriceps Droit du fémur

Longitudinal Biarticulaire

Sinsère sur la base de la patella et se continueur par le ligament patellaire sur tibia

Nerf du Quadriceps Branche du nerf fémoral

Extenseur du genou

Quadriceps Vaste latéral

Fémur latéral

via Tendon du Quadriceps

Nerf du Quadriceps Branche du nerf fémoral

Extenseur du genou

Quadriceps Vaste médial

Cuisse (fémur) médial

En profondeur du droit du fémur

Nerf du Quadriceps Branche du nerf fémoral

Extenseur du genou

Quadriceps Vaste intermédiaire

Fémur antérieur

En profondeur du droit du fémur

Nerf du Quadriceps Branche du nerf fémoral

Extenseur du genou

Loge antérieure

Quadriceps Droit du fémur	Quadriceps Vaste latéral	Quadriceps Vaste médial	Quadriceps Vaste intermédiaire
Au dessus de l'art. coxo-fémorale	Face antéro-latérale du fémur	Cuisse (fémur) médial	Fémur antérieur
Longitudinal Biarticulaire	Fémur latéral	Cuisse (fémur) médial	En profondeur du droit du fémur
Sinsère sur la base de la patella et se continueur par le ligament patellaire sur tibia	via Tendon du Quadriceps	Nerf du Quadriceps Branche du nerf fémoral	Nerf du Quadriceps Branche du nerf fémoral
Extenseur du genou	Extenseur du genou	Extenseur du genou	Extenseur du genou

Maintien de la patella vers le dedans

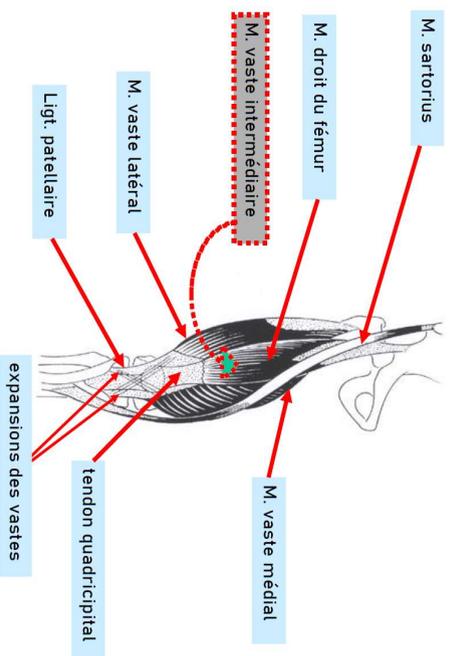

# Cuisse

## Loge antéro-médiale Loge des adducteurs

Pectiné	Long adducteur	Court adducteur	Gracilis <i>Droit interne</i>	Grand adducteur Supérieur	Grand adducteur Moyen	Grand adducteur Inférieur	Biceps fémoral Court
Eminence ilio-pectinée		Pubis		Branche ischio-pubienne		Pubis	Ligne âpre du fémur
Plan superficiel			Vertical	Horizontal	Oblique	Vertical	
En arrière du petit trochanter		En profondeur du pectiné et du lg add. Forme un orifice au milieu (perfor 1)		Plan profond Hiatus tendineux formé par le faisceau inférieur lieu de passage des vaisseaux fémoraux			
En arrière du fémur, sur la crête pectinée	En arrière du fémur, sur la ligne âpre		Tibia ant-médial Patte d'oie	En arrière du fémur		Tubercule gd. add. : versant méd fémur	Tête 1
Nerf musculaire médial			Nerf obturateur				

### Adducteur



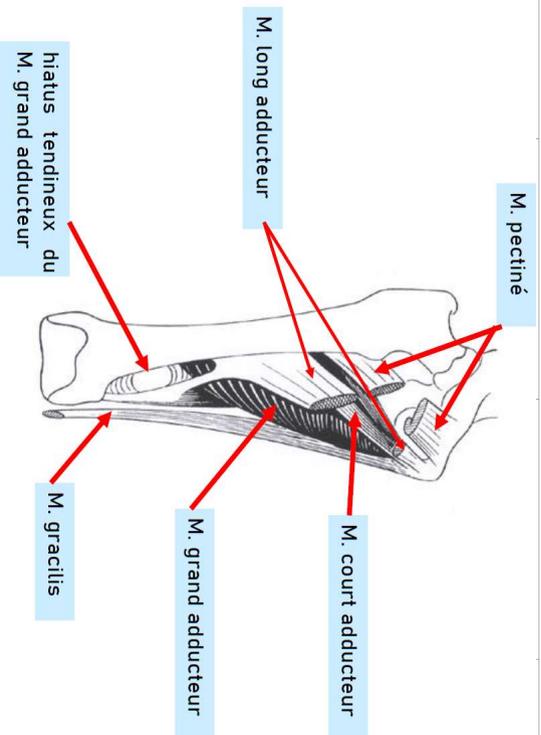

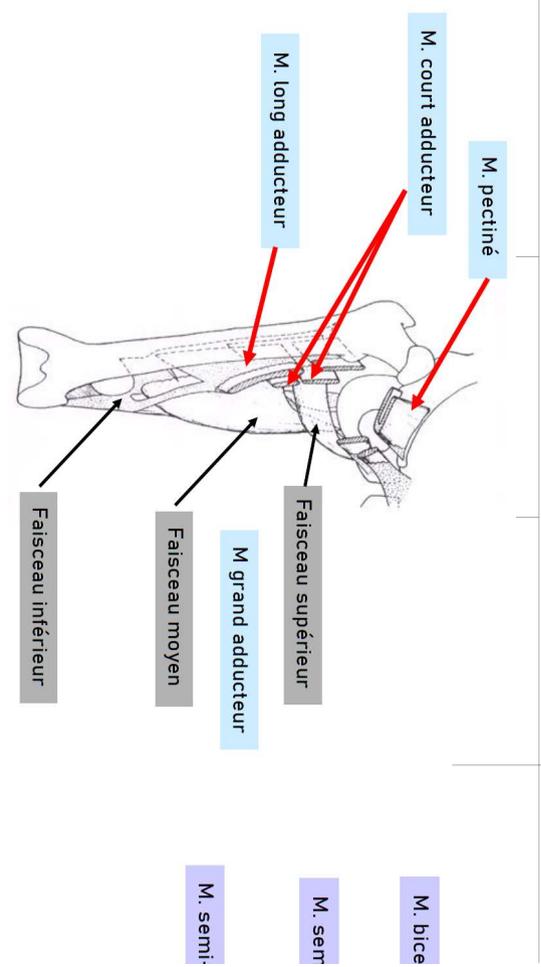

Loge postérieure Loge des ischio-jambiers		Loge postérieure superficielle			Loge postérieure profonde		
Biceps fémoral Long	Semi-tendineux	Semi-membraneux	Triceps sural Gastroc. Méd.	Triceps sural Gastroc. Lat.	Triceps sural Soléaire	Plantaire	Poplité
Tubérosité ischiatique			Au dessus de la coque condyl. méd	Au dessus de la coque condyl. lat	Tête fibula Tibia		Proximal tibia postérieur
Vertical			Descend plus bas que le gastroc lat	Fait le lien entre les 2 autres chefs	En profondeur des gastroc.	Descend entre soléaire et gastroc. Satellite du gastroc. lat en prox, puis du méd. en distal	En profondeur
En arrière du semi-membraneux							
Tibia	Patte d'oie	Direct Tibia méd	via Tendon d'Achille Face post. de la tubérosité du calcanéum		Calcanéum Bord méd tendon A	Rampe condylienne latérale du genou	
Nerf ischiatique <i>Nerf sciatique</i>					Nerf tibial		

Fléchisseur du genou



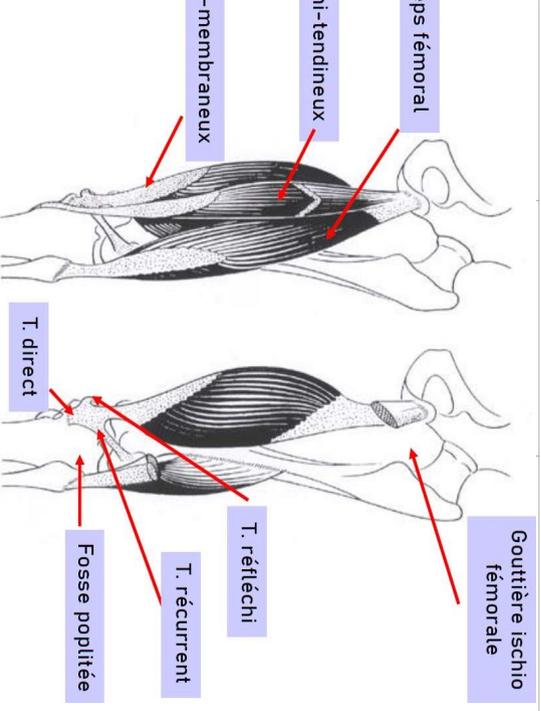

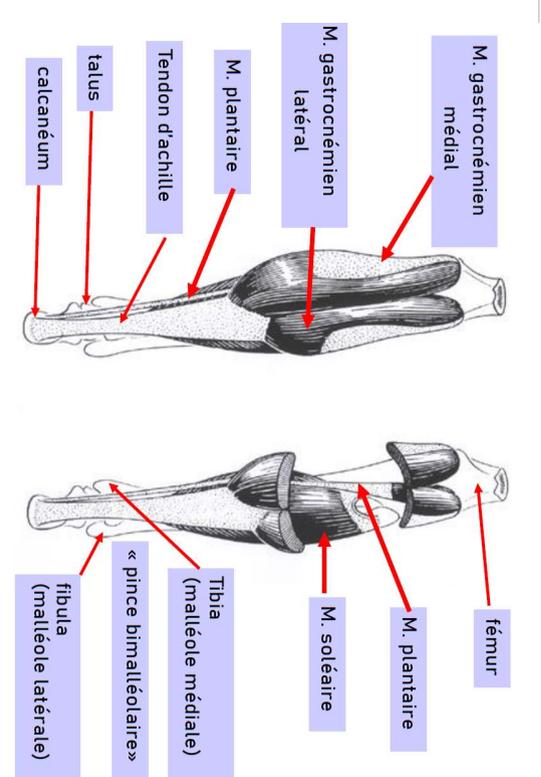

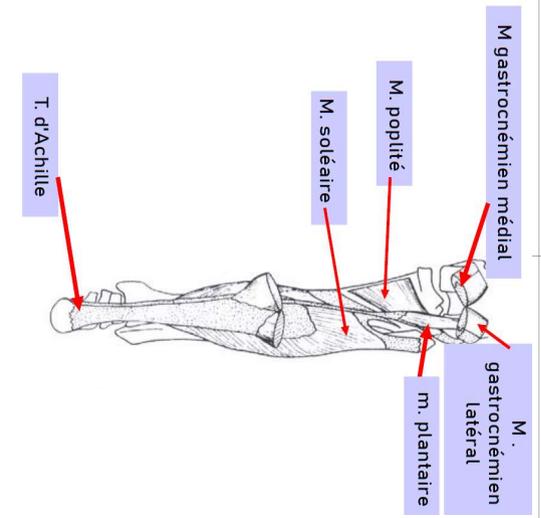

# Partie inférieure de la jambe

Loge postérieure profonde		Loge antérieure			Loge latérale		Court extenseur des orteils	
Long fléchisseur des orteils	Tibial postérieur	Tibial antérieur	Long extenseur des orteils	Long extenseur de l'hallux	Long fibulaire	Court fibulaire		
Tibia - versant médial loge dorsale profonde	Tibia Fibula Mbr interosseuse	Face antéro-lat tibia	Fibula (proximal)	2/3 inf fibula	Proximal fibula	1/2 fibula	Os divers	
Croise par l'arrière le tibial post.	Oblique en bas et en dedans	Sous le rétinaculum des extenseurs					En arrière de la malléole lat.	
Dans la gouttière calcanéenne								
P3 orteils	Os naviculaire et voisins	P2 hallux	C1 M1	P2 orteils P3 orteils	P1 hallux P2 hallux	Base M1	Processus styloïde de M5 (proximal)	
Inverseur du pied			Nerv fibulaire profond					

Fléchisseur des orteils		Soutien voûte plantaire		Fléchisseur hallux		Extenseur des orteils		Extenseur hallux		Soutien voûte plantaire	
Fléchisseur dorsal			Everseur du pied								



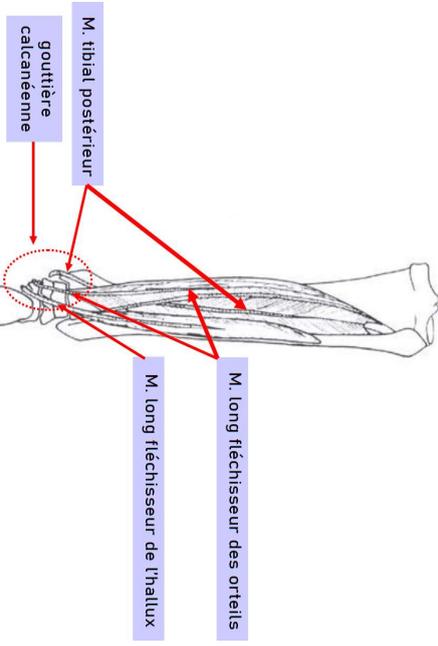

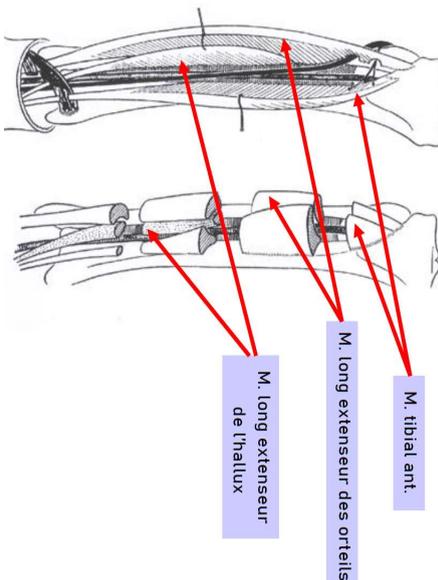

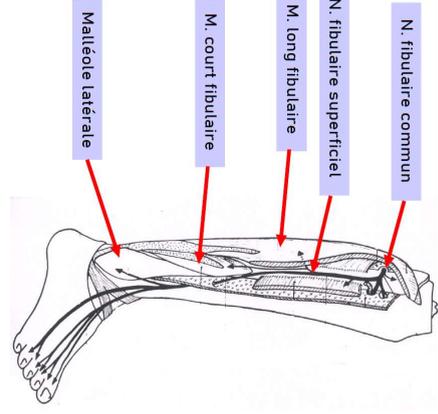

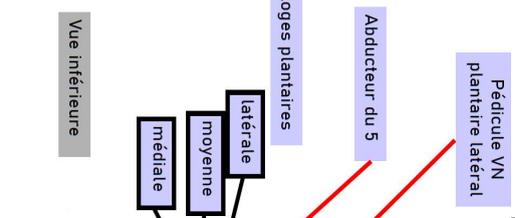

# Le pied

## Muscles intrinsèques

Court extenseur de l'hallux	Abducteur du V	Abducteur de l'hallux	Court fléchisseur des orteils	Carré plantaire	4 lombriques	Adducteur de l'hallux	Court fléchisseur de l'hallux
Os du pied		Calcanéum			/	Faisceau transverse Faisceau oblique	/
Commune avec le long ext. de l'hallux	Base P1 orteil 5	Base P1 hallux Os séamoïde méd.	Base P2 orteils	Tendons du long flé. des orteils	Tendons du long ext.	Os séamoïde lat. P1 hallux	Os séamoïdes P1 hallux



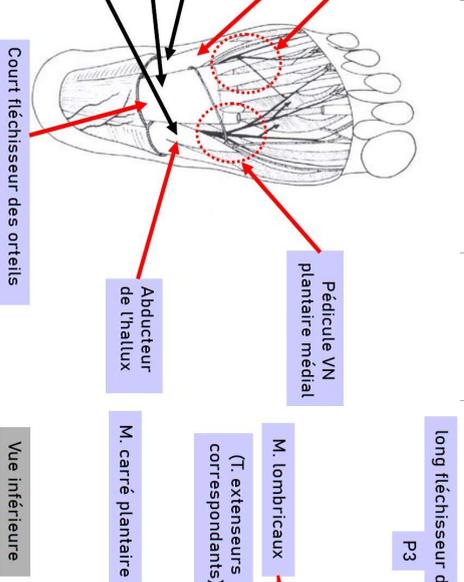

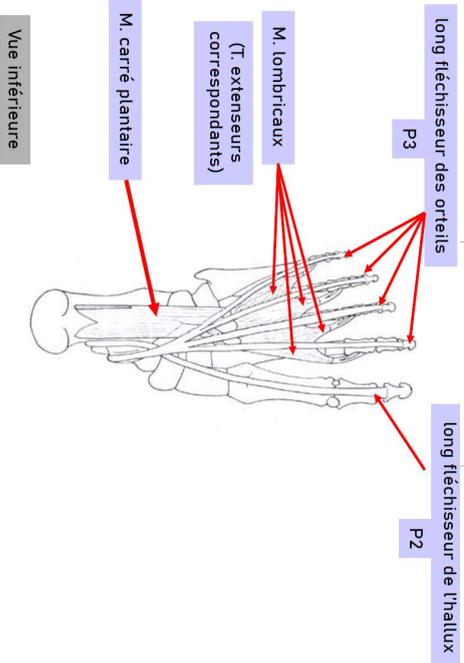

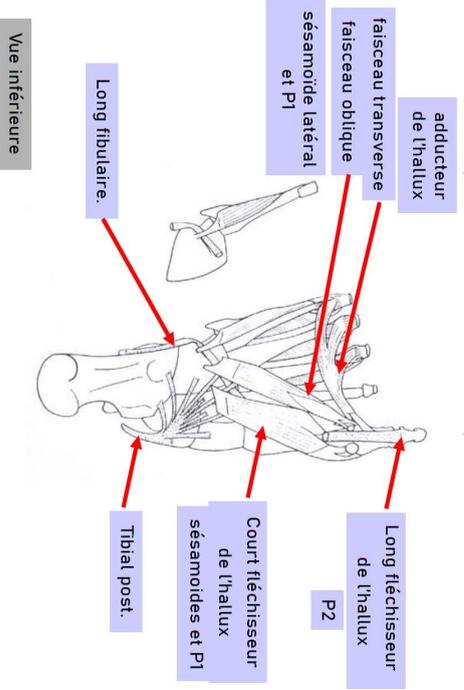

Court fléchisseur des orteils

Vue inférieure

Vue inférieure